

NUME:	STRATU GEORGIANA RODICA	TRIMIS DE:
VARSTA:	25 ANI SI 10 LUNI	EXECUTAT DE:
COD PACIENT:	7672	ASISTENT:
CONSULTATIE:		DATA: 22.05.2020

RAPORT MEDICAL

MOTIVELE PREZENTARII

CONTROL LA APROXIMATIV 8 LUNI POSTOPERATOR
FORMATIUNE TUMORALA DE 2/2 CM FATA POSTEROLATERALA GENUNCHI STANG

ISTORIC

OPERATA IN 07.07.2017 PENTRU RECONSTRUCTIE LIGAMENT INCRUCISAT ANTERIOR -SP.MUNICIPAL
TECUCI-DR.ZARA EMANUEL-REOPERTA-LAVAJ ARTICULAR LA 14 ZILE(INFECTIE CU PIOCEANIC)
REOPERATA DE INCA 3 ORI -LAVAJ ARTICULAR SI EXTRAGEREA SURUBULUI DE INTERFERENTA DE
LA NIVEL TIBIAL
ULTIMA INTERVENTIE IN NOIEMBRIE 2017
TRATAMENT CU PIPERACILINA,CEFEPINE,AMIKOZID,IMEPENEM
RMN GENUNCHI STANG 11.01.2018
BLOCAJ ARTICULAR IN 09.01.2019 PENTRU CARE A FOST IMOBILIZATA-RX CONTROL-FARA FRACTURA
A EFECTUAT RMN IN DATA DE 28.01.2019
ORTHOLEG 08.02.2019
INFILTRATIE CU ACID HIALURONIC GENUNCHI STANG -A30.08.2019-DR.CHITEA -CLUJ
02.05.2018
APARITIA UNEI FORMATIUNI TUMORALE DIAM MAXIM 2 CM REGIUNE POSTEROLATERALA GENUNCHI
STANG-IN JUR DE 08.05.2020

EXAMEN OBIECTIV

GENUNCHI

CICATRICI VECHI, ASPECT SI CULOARE NORMALE
EXTENSIE/FLEXIE -2/0/110 GRADE
CRACMENTE LA MOBILZAREA GENUNCHIULUI STANG
DISPARITIA SENZATIEI DE INSTABILITATE LA MERS
APARITIA UNEI FORMATIUNI TUMORALE DIAM MAXIM 2 CM REGIUNE POSTEROLATERALA GENUNCHI
STANG ERITEMATOASA CU 2 ZONE DE CULOARE NEAGRA FLUCTUENTA LA PALPARE
AFEBRILA
FARA SEMNE CELSIENE LA NIVELUL GENUNCHIULUI STANG
HLG SI PROBE INFLAMATORII DE VALORI NORMALE IN 20.05.2020-GALATI

DIAGNOSTIC ACTUAL

RUPTURA ITERATIVA LIGAMENT INCRUCISAT ANTERIOR GENUNCHI STANG POST ARTRITA SEPTICA (ASANATA) -OPERAT - REZECTIA GREFON RESTANT SI OSTEOPLASTIA TUNELELOR TIBIAL CU GREFA CORTICO-SPONGIOASA DIN CRESTA ILIACA IPSILATERALA SI UMLERE CU SURUB OSTEOINDUCTIV TUNEL FEMURAL
CONDROPATIE GRAD IV CONDIL FEMURAL INTERN 17/12MM , PLATOU TIBIAL EXTERN 8/8MM -OPERAT-
CONDROPATIE GRAD III PLATOU TIBIAL INTERN -OPERAT- RECONSTRUCTIE CONDRALA PRIN MICROFRACTURI
OSTEOFIT CONDIL FEMURAL EXTERN -OPERAT- REZECTIE OSTEOFIT SI RECONSTRUCTIE CONDRALA PRIN MICROFRACTURI
CONDROPATIE GRAD II ROTULA -OPERAT- STABILIZARE LEZIUNI CONDRALE
STATUS POST MENISCECTOMIE TOTALA CORP SI CORN POSTERIOR MENISC INTERN SI CORN POSTERIOR MENISC EXTERN
SINDROM ADERENTIAL -OPERAT- REZECTIE ADERENTE
SUSPICIUNE CARBUNCUL FATA LATERALA COAPSA STANGA INFERIOR

RECOMANDARI:

S-A PRACTICAT INCIZIE DE 3 MM LA NIVELUL COLECTIEI PRIN CARE S-A EXTERIORZAT CONTINUT PURULENT CARE S-A PRELEVAT PENTRU EXAMEN BACTERIOLOGIC SI ANTIBIOGRAMA IN 2 EPRUBETE CU GEL
GIMNASTICA MEDICALA CONFORM RECOMANDARILOR
RMN GENUNCHI STANG
CONTROL DERMATOLOGIC
ZINAT 500 MG 1 CPR/12 ORE X 7 ZILE
CLINDAMICINA 600 MG 1 CPR/12 ORE X 10 ZILE
TRAMADOL 100 MG 1 CPR/ZI X 10 ZILE SEARA
ARCOXIA 90 MG 1 CPR/ZI X 10 ZILE
PANSAMENT ZILNIC LOCAL
CONTROL PESTE 7 ZILE SAU LA NEVOIE
ADAPTAREA TRATAMENTULUI ANTIBIOTIC IN FUNCTIE DE REZULTATUL ANTIBIOGRAMEI
REVINE LA CONTROL PESTE 6 LUNI SAU LA NEVOIE

RUGAM EFECTUAREA:

HLG
VSH
PROTEINA C REACTIVA
FIBRINOGEN

AM CITIT SI AM PRIMIT RAPORTUL MEDICAL SI BONUL FISCAL!



Șterge semnătura

NUME:	STRATU GEORGIANA RODICA	TRIMIS DE:
VARSTA:	25 ANI SI 10 LUNI	EXECUTAT DE:
COD PACIENT:	7672	ASISTENT:
CONSULTATIE:		DATA: 22.05.2020

RAPORT MEDICAL

MOTIVELE PREZENTARII

CONTROL LA APROXIMATIV 8 LUNI POSTOPERATOR
FORMATIUNE TUMORALA DE 2/2 CM FATA POSTEROLATERALA GENUNCHI STANG

ISTORIC

OPERATA IN 07.07.2017 PENTRU RECONSTRUCTIE LIGAMENT INCRUCISAT ANTERIOR -SP.MUNICIPAL
TECUCI-DR.ZARA EMANUEL-REOPERTA-LAVAJ ARTICULAR LA 14 ZILE(INFECTIE CU PIOCEANIC)
REOPERATA DE INCA 3 ORI -LAVAJ ARTICULAR SI EXTRAGEREA SURUBULUI DE INTERFERENTA DE
LA NIVEL TIBIAL
ULTIMA INTERVENTIE IN NOIEMBRIE 2017
TRATAMENT CU PIPERACILINA,CEFEPINE,AMIKOZID,IMEPENEM
RMN GENUNCHI STANG 11.01.2018
BLOCAJ ARTICULAR IN 09.01.2019 PENTRU CARE A FOST IMOBILIZATA-RX CONTROL-FARA FRACTURA
A EFECTUAT RMN IN DATA DE 28.01.2019
ORTHOLEG 08.02.2019
INFILTRATIE CU ACID HIALURONIC GENUNCHI STANG -A30.08.2019-DR.CHITEA -CLUJ
02.05.2018
APARITIA UNEI FORMATIUNI TUMORALE DIAM MAXIM 2 CM REGIUNE POSTEROLATERALA GENUNCHI
STANG-IN JUR DE 08.05.2020

EXAMEN OBIECTIV

GENUNCHI

CICATRICI VECHI, ASPECT SI CULOARE NORMALE
EXTENSIE/FLEXIE -2/0/110 GRADE
CRACMENTE LA MOBILZAREA GENUNCHIULUI STANG
DISPARITIA SENZATIEI DE INSTABILITATE LA MERS
APARITIA UNEI FORMATIUNI TUMORALE DIAM MAXIM 2 CM REGIUNE POSTEROLATERALA GENUNCHI
STANG ERITEMATOASA CU 2 ZONE DE CULOARE NEAGRA,FLUCTUENTA LA PALPARE
AFEBRILA
FARA SEMNE CELSIENE LA NIVELUL GENUNCHIULUI STANG
HLG SI PROBE INFLAMATORII DE VALORI NORMALE IN 20.05.2020-GALATI

DIAGNOSTIC ACTUAL

RUPTURA ITERATIVA LIGAMENT INCRUCISAT ANTERIOR GENUNCHI STANG POST ARTRITA SEPTICA (ASANATA) -OPERAT - REZECTIA GREFON RESTANT SI OSTEOPLASTIA TUNELELOR TIBIAL CU GREFA CORTICO-SPONGIOASA DIN CREASTA ILIACA IPSILATERALA SI UMLERE CU SURUB OSTEOINDUCTIV TUNEL FEMURAL

CONDROPATIE GRAD IV CONDIL FEMURAL INTERN 17/12MM , PLATOU TIBIAL EXTERN 8/8MM -OPERAT- CONDROPATIE GRAD III PLATOU TIBIAL INTERN -OPERAT- RECONSTRUCTIE CONDRALA PRIN MICROFRACTURI

OSTEOFIT CONDIL FEMURAL EXTERN -OPERAT- REZECTIE OSTEOFIT SI RECONSTRUCTIE CONDRALA PRIN MICROFRACTURI

CONDROPATIE GRAD II ROTULA -OPERAT- STABILIZARE LEZIUNI CONDRALE

STATUS POST MENISCECTOMIE TOTALA CORP SI CORN POSTERIOR MENISC INTERN SI CORN POSTERIOR MENISC EXTERN

SINDROM ADERENTIAL -OPERAT- REZECTIE ADERENTE

SUSPICIUNE CARBUNCUL FATA LATERALA COAPSA STANGA INFERIOR

RECOMANDARI:

S-A PRACTICAT INCIZIE DE 3 MM LA NIVELUL COLECTIEI PRIN CARE S-A EXTERIORZAT CONTINUT PURULENT CARE S-A PRELEVAT PENTRU EXAMEN BACTERIOLOGIC SI ANTIBIOGRAMA IN 2 EPRUBETE CU GEL

GIMNASTICA MEDICALA CONFORM RECOMANDARILOR

RMN GENUNCHI STANG

CONTROL DERMATOLOGIC

ZINAT 500 MG 1 CPR/12 ORE X 7 ZILE

CLINDAMICINA 600 MG 1 CPR/12 ORE X 10 ZILE

TRAMADOL 100 MG 1 CPR/ZI X 10 ZILE SEARA

ARCOXIA 90 MG 1 CPR/ZI X 10 ZILE

PANSAMENT ZILNIC LOCAL

CONTROL PESTE 7 ZILE SAU LA NEVOIE

ADAPTAREA TRATAMENTULUI ANTIBIOTIC IN FUNCTIE DE REZULTATUL ANTIBIOGRAMEI

REVINE LA CONTROL PESTE 6 LUNI SAU LA NEVOIE

ARE INDICATIE DE ARTROPLASTIE TOTALA DE GENUNCHI STANG

RUGAM EFECTUAREA:

HLG

VSH

PROTEINA C REACTIVA

FIBRINOGEN

AM CITIT SI AM PRIMIT RAPORTUL MEDICAL SI BONUL FISCAL!



NUME:	STRATU GEORGIANA RODICA	TRIMIS DE:
VARSTA:	25 ANI SI 0 LUNI	EXECUTAT DE:
COD PACIENT:	7672	ASISTENT:
CONSULTATIE:		DATA: 08.07.2020

RAPORT MEDICAL

MOTIVELE PREZENTARII

CONTROL LA APROXIMATIV 3 ANI POSTOPERATOR (RECONSTRUCTIE LIGAMENT INCURCISAT ANTERIOR) - SP MUNICIPAL TECUCI

CONTROL LA 1 LUNA POSTOPERATOR ALT SERVICIU- EXCIZIE GRANULOM - SP MUNICIPAL TECUCI

ISTORIC

02.06.2020: EXCIZIE GRANULOM CORP STRAIN 1/3 INFERIOARA COPASA STANGA (TIGHT ROPE RESTANT); URMATA DE TRATAMENT CU LINEZOLID - 10 ZILE; CIPROFLOXACINA LA EXTERNARE- SP TECUCI, DR ZARA CLAUDIU EMANUEL

OPERATA IN 07.07.2017 PENTRU RECONSTRUCTIE LIGAMENT INCRUCISAT ANTERIOR -SP.MUNICIPAL TECUCI-DR.ZARA EMANUEL-REOPERTA-LAVAJ ARTICULAR LA 14 ZILE(INFECTIE CU PIOCEANIC) REOPERATA DE INCA 3 ORI -LAVAJ ARTICULAR SI EXTRAGEREA SURUBULUI DE INTERFERENTA DE LA NIVEL TIBIAL

ULTIMA INTERVENTIE IN NOIEMBRIE 2017

TRATAMENT CU PIPERACILINA,CEFEPINE,AMIKOZID,IMEPENEM

RMN GENUNCHI STANG 11.01.2018

BLOCAJ ARTICULAR IN 09.01.2019 PENTRU CARE A FOST IMOBILIZATA-RX CONTROL-FARA FRACTURA A EFECTUAT RMN IN DATA DE 28.01.2019

ORTHOLEG 08.02.2019

INFILTRATIE CU ACID HIALURONIC GENUNCHI STANG -A30.08.2019-DR.CHITEA -CLUJ

02.05.2018

APARITIA UNEI FORMATIUNI TUMORALE DIAM MAXIM 2 CM REGIUNE POSTEROLATERALA GENUNCHI STANG-IN JUR DE 08.05.2020

EXAMEN OBIECTIV

GENUNCHI

CICATRICI VECHI, ASPECT SI CULOARE NORMALE

EXTENSIE/FLEXIE -2/0/110 GRADE

CRACMENTE LA MOBILZAREA GENUNCHIULUI STANG

DISPARITIA SENZATIEI DE INSTABILITATE LA MERS

APARITIA UNEI FORMATIUNI TUMORALE DIAM MAXIM 2 CM REGIUNE POSTEROLATERALA GENUNCHI STANG ERITEMATOASA CU 2 ZONE DE CULOARE NEAGRA,FLUCTUENTA LA PALPARE

AFEBRILA

FARA SEMNE CELSIENE LA NIVELUL GENUNCHIULUI STANG
HLG SI PROBE INFLAMATORII DE VALORI NORMALE IN 20.05.2020-GALATI

DIAGNOSTIC ACTUAL

GRANULOM CORP STRAIN 1/3 INFERIOARA COPASA STANGA (TIGHT ROPE RESTANT)-OPERAT-
SP.TECUCI-03.06.2020

ITERATIVA LIGAMENT INCRUCISAT ANTERIOR GENUNCHI STANG POST ARTRITA SEPTICA (ASANATA)
-OPERAT - REZECTIA GREFON RESTANT SI OSTEOPLASTIA TUNELELOR TIBIAL CU GREFA CORTICO-
SPONGIOASA DIN CREASTA ILIACA IPSILATERALA SI UMLERE CU SURUB OSTEOINDUCTIV TUNEL
FEMURAL

CONDROPATIE GRAD IV CONDIL FEMURAL INTERN 17/12MM , PLATOU TIBIAL EXTERN 8/8MM -OPERAT-
CONDROPATIE GRAD III PLATOU TIBIAL INTERN -OPERAT- RECONSTRUCTIE CONDRALA PRIN
MICROFRACTURI

OSTEOFIT CONDIL FEMURAL EXTERN -OPERAT- REZECTIE OSTEOFIT SI RECONSTRUCTIE
CONDRALA PRIN MICROFRACTURI

CONDROPATIE GRAD II ROTULA -OPERAT- STABILIZARE LEZIUNI CONDRAL

STATUS POST MENISCECTOMIE TOTALA CORP SI CORN POSTERIOR MENISC INTERN SI CORN
POSTERIOR MENISC EXTERN

SINDROM ADERENTIAL -OPERAT- REZECTIE ADERENTE

RECOMANDARI:

GIMNASTICA MEDICALA CONFORM RECOMANDARILOR

RMN GENUNCHI STANG

REVINE LA CONTROL PESTE 6 LUNI SAU LA NEVOIE

ARE INDICATIE DE ARTROPLASTIE TOTALA DE GENUNCHI STANG

RUGAM EFECTUAREA:

HLG

VSH

PROTEINA C REACTIVA

FIBRINOGEN

AM CITIT SI AM PRIMIT RAPORTUL MEDICAL SI BONUL FISCAL!



Șterge semnătura



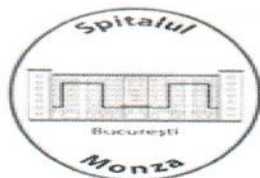

Spitalul Monza

Standarde de Excelență

BILET DE EXTERNARE/SCRISOARE MEDICALA

Data tiparire:

NFO: 1.922

Nume: STRATU GEORGIANA	Perioada internare: 08.04.2019 -	Data externare:
CNP: 2940725170042	Urgenta: NU	Sectia: 2211 Ortopedie si traumatologie - 1 (Ortopedie traumatologie)
Varsta: 25 Sex: Feminin Ocupatie:	Medic: CODOREAN ION BOGDAN D81214	
Domiciliu: FEROVIARILOR		

DIAGNOSTIC PRINCIPAL

Ruptura a ligamentului incrucisat anterior - S83.53 RUPTURA ITERATIVA LIGAMENT INCRUCISAT ANTERIOR GENUNCHI STANG POST ARTRITA SEPTICA (ASANATA) - OPERATA - REZECTIA GREFONULUI RESTANT SI OSTEOPLASTIA TUNELULOR FEMURAL SI TIBIAL CU GREFA CORTICOSPONGIOASA DIN CREASTA ILIACA IPSILATERALA SI AUGMENTARE CU SURUB OSTEOINDUCTIV TUNEL FEMURAL.

DIAGNOSTIC SECUNDAR

RUPTURA ITERATIVA LIGAMENT INCRUCISAT ANTERIOR GENUNCHI STANG POST ARTRITA SEPTICA (ASANATA) - OPERATA - REZECTIA GREFONULUI RESTANT SI OSTEOPLASTIA TUNELULOR FEMURAL SI TIBIAL CU GREFA CORTICOSPONGIOASA DIN CREASTA ILIACA IPSILATERALA SI AUGMENTARE CU SURUB OSTEOINDUCTIV TUNEL FEMURAL. CONDRPATIE GRAD IV CONDIL FEMURAL INTERN 17/12 MM, PLATOU TIBIAL EXTERN 8/8 MM - OPERATA - RECONSTRUCTIE CONDRALA PRIN MICROFRACTURI. CONDRPATIE GRAD III PLATOU TIBIAL INTERN - OPERATA - STABILIZARE LEZIUNI CONDRAL. OSTEOFIT MASIV CONDIL FEMURAL EXTERN - OPERATA - REZECTIE OSTEOFIT SI RECONSTRUCTIE CONDRALA PRIN MICROFRACTURI. CONDRPATIE GRAD II ROTULA STANGA - OPERATA - STABILIZARE LEZIUNI CONDRAL. STATUS POST MENISCECTOMIE TOTALA CORP SI CORN POSTERIOR MENISC INTERN SI CORN POSTERIOR MENISC EXTERN. SINDROM ADERENTIAL - OPERAT - REZECTIA ADERENTELOR.

EPICRIZA

Pacienta in varsta de 24 de ani se prezinta pentru durere genunchi stang si discreta instabilitate. In urma investigatiilor clinice si paraclinice se stabileste diagnosticul de mai sus. Se decide interventie chirurgicala si se obtine consimtamantul scris al pacientei. Se intervine artroscopic in data de 09.04.2019 practicandu-se: osteoplastia a tunelurilor femural cu surub de interferenta osteoinductiv si tibial cu grefa corticospungioasa din creasta iliaca ipsilateral, reconstructie condrala prin microfracturi condil femural intern, condil si platou tibial extern, stabilizare leziuni condrale rotula si platou tibial intern, rezectia aderentelor. Shaving si lavaj.

Evolutie postoperatorie favorabila, cu extragere tuburilor de dren la 24 ore, pacientul externandu-se ameliorat, cu urmatoarele recomandari:

RECOMANDARI/REGIM/MEDICATIE

- imobilizare in orteza in extensie 7 zile
 - mers cu 2 carje, fara sprijin podal drept timp de 5 saptamani postoperator
 - aplicatii locale reci (crioterapie)
 - mobilizare pasiva si activa genunchi drept
 - extragere fire de sutura la 14 zile postoperator;
 - pansament steril la control sau la nevoie;
 - control la 7, 14, 21, 30, 60 si 90 zile sau la nevoie
 - tratament medicamentos conform rp:
1. Clexane fi 0,4 ml 1fi/zi x 35 de zile
 2. Ciprinol 500 mg 1 cp la 12 ore - 10 zile
 3. Clindamicina 600 mg 1 cp la 12 ore - 10 zile
 4. Paracetamol cpr 500 mg 3 cpr/zi x 7 zile sau Doreta 2cp/zi 1 cp la 12 ore pentru 5 zile

Medic,

CODOREAN ION BOGDAN D81214

Dr. ION BOGDAN CODOREAN
medic rezident
ortopedie - traumatologie

Spitalul Municipal "Anton Cincu" Tecuci

Grupa sangvina: Rh:

Alergic
la:

ORTOPEDIE TRAUMATOLOGIE
Telefon: 0236.812.440

BILET DE EXTERNARE

Nr. foaie internare: 412
Cod prezentare: 362005 Nume si prenume: STRATU GEORGIANA-RODICA
Vârsta: 23 ani Sex: Feminin
Localitate: Galati Judet/Sector: GALATI
Adresa: Str. FEROTIARILOR, Nr. 15, Bl. C8, Telefon: 0752614705
Ap. 111

Data internarii: 10.01.2018 12:26 Data externarii: 15.01.2018 07:39

Diagnostic externare:

STATUS POST LIGAMENTOPLASTIE LIA GENUNCHI STANG.
REDOARE MODERATA SECUNDARA GENUNCHI STANG.
ATROFIE SECUNDARA CVADRICIPITALA STANGA.

Epicriza:

SE INTERNEAZA CU DIAGNOSTICUL MENTIONAT.
SUB TRATAMENT MEDICAMENTOS EVOLUTIA ESTE FAVORABILA.

Analize de laborator:

10.01.18 14:01 :

VSH *= 35 mm/1h , TIMP QUICK *= 11.3 sec , Urobilinogen *= 33 μ mol/L ,
Hematii *= 250 celule/ μ L , Bilirubinab *= 0 μ mol/L , Corpi cetonicici *= 0 mmol/L
, Leucocite *= 0 celule/ μ L , Glucoza = 0 mmol/L , Proteine *= 0 g/L , PH *= 7.0
, Nitriti *= NEG. , Densitate *= 1.025 , Acid ascorbic *= 0 mmol/L

10.01.18 14:52 :

Cel.epiteliale *= frecvente , Eritrocite *= numeroase , Leucocite *= rare ,
Culoare *= galben citrin , Aspect *= limpede

10.01.18 14:01 :

WBC = 5.62 10^3 /uL , BAS# = 0.05 10^9 /L , BAS% = 0.9 % , NEU# = 3.13
 10^3 /uL , NEU% = 55.7 % , EOS# = 0.07 10^3 /uL , EOS% = 1.2 % ,
LYM# = 1.93 10^3 /uL , LYM% = 34.3 % , MON# = 0.44 10^3 /uL , MON% = 7.9 %
, RBC = 3.67 10^6 /uL , HGB = 11.5 g/dl , MCV = 95.5 fL , MCH = 31.4 pg ,
MCHC = 32.9 g/dL , RDW-CV = 12.8 % , RDW-SD = 44.0 fL , HCT = 35.0 % ,
PLT = 236 10^3 /mmc , MPV = 8.2 umc , PDW = 15.6 % , PCT = 1.95 10^{12} /L ,
ALT = 15 U/L , AST = 16 U/L , Creatinina serica *= 0.56 mg/dl , Urea = 34
mg/dl , Glicemie *= 103 mg/dl

Recomandari:

NECESITA TRATAMENT DE RECUPERARE INTENSIV. AFLAMIL 1 TB X
2 ZI - 7 ZILE + STOPARTROZ ULTRA 1 PLIC / ZI - 3 LUNI.

DR. ZAPĂ CLAUDIU EMANUEL
medic primar
ortopedie-traumatologie
COP 890797

DR. ZAPĂ CLAUDIU EMANUEL
medic primar
ortopedie-traumatologie
COP 890797

Denumire Furnizor **Spitalul Municipal "Anton Cincu" Tecuci**
Medic **ZARA CLAUDIU EMANUEL**
Contract/conventie nr. **GL7SP**
CAS **GL**

SCRISOARE MEDICALA *)

Stimate(a) coleg(a), va informam ca **STRATU GEORGIANA-RODICA**, nascut la data de **25.07.1994**,
CNP / cod unic de asigurare **2940725170042**, a fost consultat in serviciul nostru la data de **10.01.2018**, nr. **412**
F.O. / nr. din Registrul de consultatii **ORTOPEDIE TRAUMATOLOGIE**

Motivele prezentarii

Diagnosticul

STATUS POST LIGAMENTOPLASTIE LIA GENUNCHI STANG.
REDOARE MODERATA SECUNDARA GENUNCHI STANG.
ATROFIE SECUNDARA CVADRICIPITALA STANGA.

Anamneza

- factori de risc

Examen clinic

- general

- local

Examen de laborator:

- cu valori normale

10.01.2018

alt - 15 [0 - 34], **ast** - 16 [0 - 31], **creatinina serica** * - 0.56 [0.50 - 1.10], **glicemie** * - 103 [60 - 115], **sediment urinar** - cel.epiteliale* frecvente [rare -], - cel.tubulare [-], - cilindri* [-], - cristale* [-], - eritrocite* numeroase [absent -], - flora microbiana* [-], - leucocite * rare [rare -], - levuri [-], - mucus [-], - saruri * [-], - culoare* galben citrin [-], - aspect* limpede [-], **sumar urina** * - urobilinogen * 33 [0 - 3.3], - hematii * 250 [- negativ], - bilirubinab * 0 [- absent], - corpi cetonici * 0 [- absent], - leucocite * 0 [- negativ], - glucoza 0 [0 - 2.8], - proteine * 0 [- absent], - ph * 7.0 [6 - 7], - nitriti * neg. [- absent], - densitate * 1.025 [1020 - 1030], - acid ascorbic * 0 [- absent], **timp quick** * - 11.3 [10 - 14], **urea** - 34 [8 - 50]

- cu valori patologice

10.01.2018

hemoleucograma completa * - wbc 5.62 [4 - 10], - bas# 0.05 [0 - 0.2], - bas% 0.9 [0 - 2], - neu# 3.13 [2 - 8], - neu% 55.7 [40 - 80], - eos# 0.07 [0 - 7], - eos% 1.2 [0 - 7], - lym# 1.93 [1 - 4], - lym% 34.3 [20 - 55], - mon# 0.44 [0.3 - 1.0], - mon% 7.9 [0 - 15], - rbc 3.67 [3.8 - 5.2], - hgb 11.5 [11.7 - 16.1], - mcv 95.5 [81 - 102], - mch 31.4 [27 - 35], - mchc 32.9 [28 - 38], - rdw-cv 12.8 [10 - 15], - rdw-sd 44.0 [35 - 56], - hct 35.0 [34 - 47], - plt 236 [100 - 450], - mpv 8.2 [7 - 11], - pdw 15.6 [9 - 17], - pct 1.95 [1.08 - 2.82], **vsh** * - 35 [0 - 20]

Examen paraclinice:

EK

ECO

Rx

Altele

Tratament efectuat

ace vacutainer g21 || algocalmin 1g/2ml sol.inj.*5f*2ml || dextetoprofen rompharm 50mg/2mlsol.inj./conc.sol.perf.*5*f*2ml || fasa tifon 10cm x10m || manusi chirurgicale nr 8 || manusi chirurgicale nr.6 || manusi examinare tg nr. m || seringă cu ac 10 ml || seringă cu ac 5 ml || vacutainer biochimie rosu 6ml || vacutainer coagulare albastru 4.5ml || vacutainer hematologie mov 3ml || vacutainer vsh negru 1.6ml

Alte informatii referitoare la starea de sanatate a asiguratului:

Tratament recomandat

NECESITA TRATAMENT DE RECUPERARE INTENSIV.
AFLAMIL 1 TB X 2 ZI - 7 ZILE + STOPARTROZ ULTRA 1 PLIC / ZI - 3 LUNI.

Indicatie pentru revenire la internare

☒ Nu, nu este necesara revenirea pentru internare

Se completează obligatoriu una din cele două informatii:

- ☐ S-a eliberat prescriptie medicală, caz în care se va înscrie seria si numarul acesteia
- ☐ Nu s-a eliberat prescriptie medicala deoarece nu a fost necesar
- ☐ Nu s-a eliberat prescriptie medicala

Se completează obligatoriu una din cele două informatii:

- ☐ S-a eliberat concediu medical la externare, caz în care se va înscrie seria si numarul acestuia
- ☐ Nu s-a eliberat concediu medical la externare deoarece nu a fost necesar
- ☐ Nu s-a eliberat concediu medical la externare

Se completează obligatoriu una din cele două informatii:

- ☐ S-a eliberat recomandare pentru îngrijiri medicale la domiciliu/paliative la domiciliu
- ☐ Nu s-a eliberat recomandare pentru îngrijiri medicale la domiciliu/paliative la domiciliu, deoarece nu a fost necesar

Se completează obligatoriu una din cele două informatii:

- ☐ S-a eliberat prescriptie medicală pentru dispozitive medicale in ambulatoriu
- ☐ Nu s-a eliberat prescriptie medicală pentru dispozitive medicale in ambulatoriu deoarece nu a fost necesar

(cu viza Unitatii iudetene de implementare a programului, pentru diabet)

Unitate iudeteana de diabet zaharat:	
Nr. inregistrare al asiguratului:	

Data 15.01.2018

Semnatura si parafa medicului

Calea de transmitere:

- prin asigurat
- prin posta

*) Scrisoarea medicala se întocmeste în doua exemplare, din care un exemplar rămâne la medicul care a efectuat consultatia/serviciul în ambulatoriul de specialitate, iar un exemplar este transmis medicului de familie/medicului de specialitate din ambulatoriul de specialitate.

Scrisoarea medicala sau biletul de iesire din spital sunt documente tipizate care se întocmesc la data externarii, într-un singur exemplar care este transmis medicului de familie / medicului de specialitate din ambulatoriul de specialitate, direct ori prin intermediul asiguratului;

SPITALUL

SECTIA

ORTOPEDIE TRAUMATOLOGIE

DECONT DE CHELTUIELI

Numele si prenumele pacientului STRATU GEORGIANA-RODICA

F.O.: 4410/2020

Data internarii: 02.06.2020

Data externarii: 12.06.2020

CNP

2940725170042

Adresa

Str.FEROVIARILOR nr.15 Bl.C8 Ap.111 Loc.Galati Jud.GALATI

Diagnosticul principal L92.3:Granulom datorit prezentei unui corp strain al pielii si tesutului celular subcutanat

Nr. zile spitalizare pe caz externat

10 zile

1. Cheltuieli aferente spitalizarii (exclusiv cele prevazute la art.3 din ordin)
(Nr. zile spitalizare * tarif/zi de spitalizare)

6230.00

2. Cheltuieli pentru hrana (alocatia de hrana * nr.zile spitalizare)

70.00

3. Cheltuieli pentru medicamente pe perioada spitalizarii(cf.art.3 din ordin)

2650.01

4. Cheltuieli pentru materiale sanitare (cf.art.3 din ordin)

150.864

5. Analize de laborator (cf.art3 din ordin)

33.00

6. Alte investigatii (cf.art.3 din ordin)

39.76

TOTAL CHELTUIELI (1+2+3+4+5+6)

9173.63 lei

Medic sef sectie: ZARA CLAUDIU EMANUEL

Medic externare: ZARA CLAUDIU EMANUEL

Intocmit,

DR. ZARA CLAUDIU-EMANUEL
medic primar
ortopedie-traumatologie
COD 890797



Spitalul Municipal „Anton Cincu” Tecuci

Str. Costache Conachi, Nr. 35, Cod postal 805300, Municipiul Tecuci, Jud. Galați, România

Tel. centrală 0236.812.440, tel / fax secretariat 0236.811.608,

e-mail: anton_cincu2006@yahoo.com web: www.spitaltecuci.com

Operator de date cu caracter personal nr. 17249 / 2010



FONDAT 1904 TRADIȚIE
ÎN SĂNĂTATE

ORTOPEDIE TRAUMATOLOGIE

Telefon: 0236.812.440

Grupa sanguină: Rh:

Alergic
la:

BILET DE EXTERNARE

Nr. foaie internare: 4410

Cod prezentare: 486071

Vârsta: 25 ani

Localitate: Galați

Adresa: Str. FERVIARILOR, Nr. 15, Bl. C8,
Ap. 111

Data internării: 02.06.2020 10:12

Nume și prenume: STRATU GEORGIANA-RODICA

Sex: Feminin

Județ/Sector: GALATI

Telefon: 0753898287

Data externării: 12.06.2020 08:40

Diagnostic externare:

GRANULOM CORP STRAIN 1/3 INFERIOARA COAPSA STANGA (TIGHT ROPE RESTANT).
GONARTROZA STANGA SECUNDARA.

LAXITATE MODERATA ANTERIOARA GENUNCHI STANG.

Epicriza:

SE INTERVINE CHIRURGICAL PRACTICANDU SE EXCIZIA IN BLOC A GRANULOMULUI IMPREUNA
CU MATERIALUL RESTANT DUPA LIGAMENTOPLASTIE LIA (TIGHT ROPE).
EVOLUTIE POSTOPERATORIE FAVORABILA SUB TRATAMENT ANTIBIOTIC SI PANSAMENT ZILNIC
STERIL.

Analize de laborator:

02.06.20 12:45 :

COMENTARIU APARAT MINDRAY BS-400=SER HEMOLIZAT , VSH=20
mm/1h , TIMP QUICK=14 sec

02.06.20 14:08 :

Cel.epiteliale=frecvente plate si rotunde , Eritrocite=* relativ frecvente ,
Leucocite=* relativ frecvente , Culoare=galbuie , Aspect=limpede

02.06.20 12:45 :

WBC, LEUCOCITE=4.92 10³/uL , BAZOFILE#=0.03 10³/uL ,
BAZOFILE%=0.5 % , NEUTROFILE#=3.32 10³/uL , NEUTROFILE%=67.5 %
, EOZINOFIL#=* 0.00 10³/uL , EOZINOFIL%=0.1 % , LIMFOCITE#=1.38
10³/uL , LIMFOCITE%=28.1 % , MONOCITE#=* 0.19 10³/uL ,
MONOCITE%=3.8 % , RBC, ERITROCITE=* 3.58 10⁶/uL , HGB,
HEMOGLOBINA=* 11.3 g/dl , MCV, VOLUM MEDIU ERITROCITAR=95.0 fL
, MCH, HEMOGLOBINA ERITROCITARA MEDIE,=31.4 pg , MCHC,
CONCENTRATIE MEDIE HEMOGLOBINA CELULARA=33.1 g/dL ,
RDW-SD=44.0 fL , HCT, HEMATOCRIT=* 34.0 % , PLT, TROMBOCITE=190
10³/mmc , MPV, VOLUMUL MEDIU TROMBOCITAR=9.1 umc , PDW, ARIA
DE DISTRIBUTIE TROMBOCITARA=16.3 % , PCT, PLACHETOCRIT=0.173 %

02.06.20 12:46 :

ALT=* 40 U/L , AST=* 127 U/L , Creatinina serica=0.73 mg/dl , Urea=26
mg/dl , Glicemie=92 mg/dl , Bilirubina=neg μmol/l , Urobilinogen=norm μmol/
, Ketone=1 mmol/l mmol/l , Acid ascorbic=neg g/l , Glucoza=norm mmol/l ,
Proteina=neg g/l , Eritrocite=300 Ery/Âμl Ery/μl , pH=6.5 , Nitriti=neg ,
Leucocite=75 Leu/Âμl Leu/μl , Densitate=1.015

Recomandari:

FIRELE SE SCOT LA 12-14 ZILE.

TRATAMENT CU CIPROFLOXACINE 1 TB X 2 / ZI - 5 ZILE + AFLAMIL 1 TB X 2 / ZI - 7 ZILE +

STOPARTROZ ULTRA 1 PLIC X 2 / ZI - 60 ZILE.

NECESITA TRATAMENT DE RECUPERARE INTENSIV DE 2 ORI / AN.

Sef sectie:

Dr. ZARA CLAUDIU EMANUEL

DR. ZARA CLAUDIU EMANUEL
medic primar
ortopedie-traumatologie
COD 890797

Medic curant:

Dr. ZARA CLAUDIU EMANUEL

DR. ZARA CLAUDIU EMANUEL
medic primar
ortopedie-traumatologie
COD 890797



Medic **ZARA CLAUDIU EMANUEL**

Contract/convenție nr. **GL7SP**

CAS GL

SCRISOARE MEDICALA *)

Stimate(a) coleg(a), va informam ca **STRATU GEORGIANA-RODICA**, nascut la data de **25.07.1994**, CNP / cod unic de asigurare **2940725170042**, a fost consultat in serviciul nostru la data de **02.06.2020**, nr. **4410** F.O. / nr. din Registrul de consultatii **ORTOPEDIE TRAUMATOLOGIE**

Motivele prezentarii

Diagnosticul

GRANULOM CORP STRAIN 1/3 INFERIOARA COAPSA STANGA (TIGHT ROPE RESTANT).

GONARTROZA STANGA SECUNDARA.

LAXITATE MODERATA ANTERIOARA GENUNCHI STANG.

Anamneza

- factori de risc

Examen clinic

- general

- local

Examene de laborator:

- cu valori normale

02.06.2020

creatinina serica - 0.73 [0.50 - 1.10], **glicemie** - 92 [60 - 115], **sumar urina** - bilirubina neg [0 (negativ) -], - urobilinogen norm [normal -], - ketone 1 mmol/l [negativ -], - acid ascorbic neg [negativ - 0.2], - glucoza norm [normal -], - proteina neg [negativ -], - erythrocyte 300 ery/âµl [negativ -], - ph 6.5 [5 - 7], - nitriti neg [negativ -], - leucocyte 75 leu/âµl [negativ -], - densitate 1.015 [1015 - 1030], **timp quick** - 14 [10 - 15], **urea** - 26 [8 - 50], **vsh** - 20 [0 - 20]

- cu valori patologice

02.06.2020

alt - 40 [0 - 34], **ast** - 127 [0 - 31], **hemoleucograma completa** - wbc, leucocyte 4.92 [4 - 10], - bazofile# 0.03 [0 - 0.2], - bazofile% 0.5 [0 - 2], - neutrofile# 3.32 [2.0 - 8.0], - neutrofile% 67.5 [45 - 80], - eozinofile# 0.00 [0.05 - 0.7], - eozinofile% 0.1 [0 - 7], - limfocyte# 1.38 [1.0 - 4.0], - limfocyte% 28.1 [20 - 55], - monocite# 0.19 [0.3 - 1.0], - monocite% 3.8 [0 - 15], - rbc, eritrocite 3.58 [3.8 - 5.1], - hgb, hemoglobina 11.3 [11.7 - 15.5], - mcv, volum mediu eritrocitar 95.0 [81 - 102], - mch, hemoglobina eritrocitară medie, 31.4 [27 - 35], - mchc, concentratie medie hemoglobina celulara 33.1 [28 - 38], - rdw-sd 44.0 [35 - 56], - hct, hematocrit 34.0 [35 - 45], - plt, trombocyte 190 [100 - 450], - mpv, volumul mediu trombocitar 9.1 [7 - 11], - pdw, aria de distributie trombocitară 16.3 [9 - 17], - pct, plachetocrit 0.173 [0.108 - 0.282], **sediment urinar** - cel.epiteliale frecvente plate si rotunde [rare -], - cel.tubulare [-], - cilindri [-], - cristale [-], - eritrocite relativ frecvente [absent -], - flora microbiana [-], - leucocyte relativ frecvente [

rare -] , - levuri* [-] , - mucus* [-] , - saruri [-] , - culoare galbuie [-] , - aspect limpede [-]

Examenе paraclinice:

EK

ECO

Rx

Altele

Tratament efectuat

ace vacutainer g21 || acoperitori/botosi/cipici chirurgicali btr || algocalmin 1g/2ml sol.inj.*5f*2ml || algo:
500mg*20cpr || bonete chirurgicale cu elastic perimetru btr || branule cu valva g22 || clorura de sodiu C
500ml cut x 10fl || clorura de sodiu 0.9% 250ml 2tub conect ct x 30 pungi sol.perf. || dexamethasone soc
phosphate 8mg/2ml x 5 f || dexketoprofen rompharm 50mg/2mlsol.inj./conc.sol.perf.*5*f*2ml || fasa tifon 1
x10m || fentanyl torrex sol. inj. 0.05mg fiola 10 ml || glucoza 10% sol.perf.*10fl* 500ml hem || halate prote
pacient || linezolid infomed 2mg/ml 300mlx 10 || manusi examinare m || masca chirurgicala,unica folosir
perfuzoare cu ac plastic || propofol fresenius 10mg/m5 x 20 ml || quamatel 20mg ct x 5 fl +5f || racord fle:
pt.anestezie || recoltor universal steril ,urocultor,60ml || seringă cu ac 20 ml || seringă cu ac 5 ml || seringi 1
tramadol 50mg/1ml sol.inj.*5f*1ml || vacutainer biochimie rosu 6ml || vacutainer coagulare albastru 4.5:
vacutainer hematologie mov 3ml || vacutainer vsh negru 1.6ml

Alte informatii referitoare la starea de sanatate a asiguratului:

Tratament recomandat

FIRELE SE SCOT LA 12-14 ZILE.

TRATAMENT CU CIPROFLOXACINE 1 TB X 2 / ZI - 5 ZILE + AFLAMIL 1 TB X 2 / ZI - 7 ZILE + STOPARTROZ
ULTRA 1 PLIC X 2/ ZI- 60 ZILE.

NECESITA TRATAMENT DE RECUPERARE INTENSIV DE 2 ORI / AN.

Nota: Se va specifica durata pentru care se poate prescrie de medicul din ambulatoriu, inclusiv medicul de familie, fiecare dintre medicamentele recomandate

Indicatie pentru revenire la internare

- ☐ Da, revine pentru internare in termen de.....
☐ Nu, nu este necesara revenirea pentru internare

Se completează obligatoriu una din cele două informatii:

- ☐ S-a eliberat prescriptie medicală, caz în care se va înscrie seria si numarul acesteia
- ☐ Nu s-a eliberat prescriptie medicala deoarece nu a fost necesar
- ☐ Nu s-a eliberat prescriptie medicala

Se completează obligatoriu una din cele două informatii:

- ☐ S-a eliberat concediu medical la externare, caz în care se va înscrie seria si numarul acestuia
- ☐ Nu s-a eliberat concediu medical la externare deoarece nu a fost necesar
- ☐ Nu s-a eliberat concediu medical la externare

Se completează obligatoriu una din cele două informatii:

- ☐ S-a eliberat recomandare pentru îngrijiri medicale la domiciliu/paliative la domiciliu
- ☐ Nu s-a eliberat recomandare pentru îngrijiri medicale la domiciliu/paliative la domiciliu, deoarece nu a fost necesar

Se completează obligatoriu una din cele două informatii:

- ☐ S-a eliberat prescriptie medicală pentru dispozitive medicale in ambulatoriu
- ☐ Nu s-a eliberat prescriptie medicală pentru dispozitive medicale in ambulatoriu deoarece nu a fost necesar

(cu viza Unitatii judetene de implementare a programului, pentru diabet)

Unitate judeteană de diabet zaharat:

Nr. inregistrare al asiguratului:

Data 12.06.2020

Semnatura si parafa medicului

Calea de transmitere:

- prin asigurat

- prin posta

DR. ZARA CLAUDIA EMANUEL
medic primar
ortopedie traumatologie
COD 890797

*) Scrisoarea medicala se intocmeste în doua exemplare, din care un exemplar rămâne la medicul care a efectuat consultatia/serviciul în ambulatoriul de specialitate, iar un exemplar este transmis medicului de familie/medicului de specialitate din ambulatoriul de specialitate.

Scrisoarea medicala sau biletul de iesire din spital sunt documente tipizate care se întocmesc la data externarii, într-un singur exemplar care este transmis medicului de familie / medicului de specialitate din ambulatoriul de specialitate, direct ori prin intermediul asiguratului;

Spitalul Municipal "Anton Cincu" Tecuci

Grupa sangvina: Rh:

ORTOPEDIE TRAUMATOLOGIE
Telefon: 0236.812.440

Alergic
la:

BILET DE EXTERNARE

Nr. foaie internare: 3337

Cod prezentare: 373161

Vârsta: 23 ani

Localitate: Galati

Adresa: Str. FERVIARILOR, Nr. 15, Bl. C8,
Ap. 111

Nume si prenume: STRATU GEORGIANA-RODICA

Sex: Feminin

Judet/Sector: GALATI

Telefon: 0752614705

Data internarii: 26.03.2018 09:50

Data externarii: 02.04.2018 09:06

Diagnostic externare:

TENOSINOVITA „LABA DE GASCA „GENUNCHI STANG
HIPOTROFIE COAPSA STANGA SECUNDARA ;
SECHELE POSTLIGAMENTOPLASTIE LIA GENUNCHI STANG

Epicriza:

Examenul clinic si radiografic stabileste diagnosticul mentionat . Se intervine chirurgical practicandu se Tenoliza
„Labei de Gasca,, cu evolutie favorabila . Ex radiografic pulmonar - ITN . Probe biologice in limite normale
.EKG -fara modificari .

Analize de laborator:

26.03.18 12:40 :

VSH *=20 mm/1h , Urobilinogen *=3.3 µmol/L , Hematii *=NEG. celule/µL ,
Bilirubinab *=0 µmol/L , Corpi cetonic * =0 mmol/L , Leucocite *=0 celule/µL
Glucosa=0 mmol/L , Proteine *=0 g/L , PH *=7.0 , Nitriti *=NEG. ,
Densitate *=1.025 , Acid ascorbic *=0 mmol/L

26.03.18 13:14 :

Cel.epiteliale*=frecvent , Leucocite *=rare , Culoare*=galbuie ,
Aspect*=limpede

26.03.18 12:40 :

WBC=5.23 10³/uL , BAS#=0.05 10⁹/L , BAS%=0.9 % , NEU#=2.78
10³/uL , NEU%=53.2 % , EOS#=0.07 10³/uL , EOS%=1.4 % ,
LYM#=2.01 10³/uL , LYM%=38.3 % , MON#=0.32 10³/uL , MON%=6.2 %
, RBC=4.02 10⁶/uL , HGB=12.7 g/dl , MCV=93.1 fL , MCH=31.5 pg ,
MCHC=33.9 g/dL , RDW-CV=13.1 % , RDW-SD=45.2 fL , HCT=37.4 % ,
PLT=215 10³/mmc , MPV=8.5 umc , PDW=15.6 % , PCT=1.83 10¹²/L ,
ALT*=11 U/L , AST*=17 U/L , Creatinina serica ** 0.47 mg/dl , Urea*=35
mg/dl , Glicemie *=89 mg/dl , TIMP QUICK ** 9.6 sec

Recomandari:

-necesita tratament de recuperare intensiv ; -pansament steril la 2 zile , firele se
scot la 14 zile ; -Aflamil 1tbx2 -7 zile ; -control la nevoie

Sef sectie:
Dr. ZARA CLAUDIU EMANUEL

DR. ZARA CLAUDIU EMANUEL
medic primar
ortopedie traumatologie
COD 890797

Medic curant:
Dr. ZARA CLAUDIU EMANUEL

DR. ZARA CLAUDIU EMANUEL
medic primar
ortopedie traumatologie
COD 890797

Denumire Furnizor **Spitalul Municipal "Anton Cincu" Tecuci**
Medic **ZARA CLAUDIU EMANUEL**
Contract/conventie nr. **GL7SP**
CAS **GL**

SCRISOARE MEDICALA *)

Stimate(a) coleg(a), va informam ca **STRATU GEORGIANA-RODICA**, nascut la data de **25.07.1994**,
CNP / cod unic de asigurare **2940725170042**, a fost consultat in serviciul nostru la data de **26.03.2018**, nr. **3337**
F.O. / nr. din Registrul de consultatii **ORTOPEDIE TRAUMATOLOGIE**

Motivele prezentarii

Diagnosticul

TENOSINOVITA „LABA DE GASCA „GENUNCHI STANG
HIPOTROFIE COAPSA STANGA SECUNDARA ;
SECHELE POSTLIGAMENTOPLASTIE LIA GENUNCHI STANG

Anamneza

- factori de risc

Examen clinic

- general

- local

Examene de laborator:

- cu valori normale

26.03.2018

alt - 11 [0 - 34], **ast** - 17 [0 - 31], **glicemie** * - 89 [60 - 115], **hemoleucograma completa** * - wbc 5.23 [4 - 10], - bas# 0.05 [0 - 0.2], - bas% 0.9 [0 - 2], - neu# 2.78 [2 - 8], - neu% 53.2 [40 - 80], - eos# 0.07 [0 - 7], - eos% 1.4 [0 - 7], - lym# 2.01 [1 - 4], - lym% 38.3 [20 - 55], - mon# 0.32 [0.3 - 1.0], - mon% 6.2 [0 - 15], - rbc 4.02 [3.8 - 5.2], - hgb 12.7 [11.7 - 16.1], - mcv 93.1 [81 - 102], - mch 31.5 [27 - 35], - mchc 33.9 [28 - 38], - rdw-cv 13.1 [10 - 15], - rdw-sd 45.2 [35 - 56], - hct 37.4 [34 - 47], - plt 215 [100 - 450], - mpv 8.5 [7 - 11], - pdw 15.6 [9 - 17], - pct 1.83 [1.08 - 2.82],
sediment urinar - cel.epiteliale* frecvent [rare -], - cel.tubulare [-], - cilindri* [-], - cristale* [-], - eritrocite* [-], - flora microbiana* [-], - leucocite * rare [rare -], - levuri [-], - mucus [-], - saruri * [-], - culoare* galbuie [-], - aspect* limpede [-],
sumar urina * - urobilinogen * 3.3 [0 - 3.3], - hematii * neg. [- negativ], - bilirubinab * 0 [- absent], - corpi cetonici * 0 [- absent], - leucocite * 0 [- negativ], - glucoza 0 [0 - 2.8], - proteine * 0 [- absent], - ph * 7.0 [6 - 7], - nitriti * neg. [- absent], - densitate * 1.025 [1020 - 1030], - acid ascorbic * 0 [- absent], **urea** - 35 [8 - 50], **vsh** * - 20 [0 - 20]

- cu valori patologice

26.03.2018

creatinina serica * - 0.47 [0.50 - 1.10], **timp quick** * - 9.6 [10 - 15]

Examene paraclinice:

EK

ECO

Rx

Altele

Tratament efectuat

algocalmin 1g/2ml sol.inj.*5f*2ml || branule cu valva g 20 || branule cu valva g22 || cefor
pulb.sol.inj./perf/15ml*10fl || dexketoprofen rompharm 50mg/2mlsol.inj./conc.sol.perf.*5*f*2ml || fasa tifon 15
x10m || fentanyl richter 50mcg/ml 5ml x 50firole || gluconat de calciu 94mg/ml 10ml || hydrocortisone succinat sodi
100mg pulb+solv.pt.solinj/perf || manusi chirurgicale nr 8 || masti oxigen adulti || mialgin fiole 100mg/2ml sol.inj.*5f
|| omeprazol farmex 20mg 3 bl x 10cps || ostenil plus 40mg/2ml || propofol -lipuro 1% ga 20ml ro || seringă cu ac 10
ml || seringă cu ac 20 ml || urocultoare 50ml || vacutainer biochimie rosu 6ml || vacutainer coagulare albastru 4.5ml ||
vacutainer vsh negru 1.6ml

Alte informatii referitoare la starea de sanatate a asiguratului:

Tratament recomandat

- necesita tratament de recuperare intensiv ;
- pansament steril la 2 zile , firele se scot la 14 zile ;
- Aflamil 1tbx2 -7 zile ;
- control la nevoie

Indicatie pentru revenire la internare

☒ Nu, nu este necesara revenirea pentru internare

Se completează obligatoriu una din cele două informatii:

- ☐ S-a eliberat prescriptie medicală, caz în care se va înscrie seria si numarul acesteia
- ☐ Nu s-a eliberat prescriptie medicala deoarece nu a fost necesar
- ☐ Nu s-a eliberat prescriptie medicala

Se completează obligatoriu una din cele două informatii:

- ☐ S-a eliberat concediu medical la externare, caz în care se va înscrie seria si numarul acestuia
- ☐ Nu s-a eliberat concediu medical la externare deoarece nu a fost necesar
- ☐ Nu s-a eliberat concediu medical la externare

Se completează obligatoriu una din cele două informatii:

- ☐ S-a eliberat recomandare pentru îngrijiri medicale la domiciliu/paliative la domiciliu
- ☐ Nu s-a eliberat recomandare pentru îngrijiri medicale la domiciliu/paliative la domiciliu, deoarece nu a fost necesar

Se completează obligatoriu una din cele două informatii:

- ☐ S-a eliberat prescriptie medicală pentru dispozitive medicale in ambulatoriu
- ☐ Nu s-a eliberat prescriptie medicală pentru dispozitive medicale in ambulatoriu deoarece nu a fost necesar

(cu viza Unitatii iudetene de implementare a programului, pentru diabet)

Unitate iudeteana de diabet zaharat:	
Nr. inregistrare al asiguratului:	

Data 02.04.2018

Semnatura si parafa medicului

Calea de transmitere:

- prin asigurat
- prin posta

Dr. - At. I. CLAUDIU E. MUEL
med. prim. ar.
000 890797

Sef sectie:
Dr. ZARA CLAUDIU EMANUEL

Dr. ZARA CLAUDIU EMANUEL
medic primar
ortopedie traumatologie
COD 890797

Medic curant:
Dr. ZARA CLAUDIU EMANUEL

Dr. ZARA CLAUDIU EMANUEL
medic primar
ortopedie traumatologie
COD 890797

Protocol examinare RM

27-05-2020

Nume: *Stratu Georgiana-Rodica (2940725170042)*
Numar: *1769*
Indicatie: *RM Genunchi Stang*
Tehnica: *RM nativ , numar de imagini: 247*
Rezultat:

Examenul RM nativ al genunchiului, evidentiaza :

- *Status postoperator cu un traiect de fistula subcutanata localizata supero-extern de articulatia genunchiului, cu artefacte metalice, ce comunica cu tunelul femural.*
- *Ruptura plastiei de ligament incrucisat anterior.*
- *Reducere difuza in inaltime a meniscurilor, cu semnal omogen.*
- *Ligamentele incrucisat posterior si cele colaterale ale genunchiului cu aspect RM normal.*
- *Edem osos difuz tibio-fibular, cu hipersemnal STIR.*
- *Condromalacie gradul $\frac{3}{4}$ patelara si tibio-femurala.*
- *Acumulare fluida cu grosimea de 5,5 mm la nivelul recesului patelo-femural.*

Concluzii: *Ruptura plastiei de ligament incrucisat anterior. Fistula subcutanata localizata supero-extern de articulatia genunchiului. Edem osos difuz tibio-fibular. Condromalacie gradul $\frac{3}{4}$ patelara si tibio-femurala.*

Dr.CORNEA LENUTA
Medic primar Radiologie-Imagistica Medicala





FUNDAȚIA "DR. VICTOR BABEȘ"

SPITAL GENERAL - AMBULATORIU SPECIALITĂȚI MEDICALE -
LABORATOR ANALIZE MEDICALE

Nume	STRATU
Prenume	GEORGIANA
Data	28.01.2019
Varsta	24 ani
Diagnostic trimitere	
Examinare	IRM genunchi stang

Rezultat:

Subluxatie patelara externa/laterala de aproximativ 4 mm.

Spatiu articular cu inaltimea diminuata la nivelul compartimentului intern si cu grosimea cartilajului femural discret diminuata si cu contur neregulat

Spatiu articular cu inaltimea diminuata la nivelul compartimentului extern si cu grosimea cartilajului femural discret diminuata si cu contur net, regulat, asociat unor modificari difuze subcondrale la nivelul condilului femural, in hipersemnal PD si cu gadofilie discrete prezenta, sugestive pentru modificari inflamatorii corespunzatoare la nivel tibial, unor modificari de acelasi tip, la acelasi nivel topografic Grefa LIA prezenta, cu semnal diminuat si continuitate pastrata. De corelat cu consultul clinic de specialitate

Semnal alterat la nivelul structurilor meniscale dificil de evaluat datorita modificarilor inflamatorii adiacente, cu regiuni corporeale cu aspect minim extruzionat

Aspect angulat al ligamentului incrucisat posterior. De corelat si obiectivat cu consultul clinic de specialitate

Ligamente colaterale cu semnal alterat la nivelul celui extern dar cu continuitate partial pastrata. De corelat si obiectivat cu consultul clinic de specialitate

Acumulare lichidiana intraarticulara in cantitate medie dispusa retropatelar, laterocondilian si retrocondilian medial cu grosime maxima de 6 mm

Modificari cu aspect de pseudomembrane/plici sinoviale, mai reprezentative la nivel retropatelar medial Condromalacie patelara grad III/IV

Fara modificari semnificative adiacente tunelurilor de foraj operatorii de la nivel condilar femural extern, respectiv tibial intern

Gadofilie discreta la nivel subcondra femural extern respectiv tibial intern

Fara imagini lezionale la nivelul structurilor musculare sau tendinoase adiacente articulatiei genunchiului stang

Concluzii:

Modificari inflamatorii globale la nivelul articulatiei genunchiului

Spatiu articular cu inaltimea diminuata la nivelul articulatiei genunchiului

Modificari cu aspect de pseudomembrane/plici sinoviale, mai reprezentative la nivel retropatelar medial

Acumulare lichidiana intraarticulara



GALATI, str. G-ral Alexandru Cernat, nr. 61
Call Center 021 302 11 60
galati@hiperdia.ro
www.hiperdia.ro



Pentru un diagnostic de incredere

BULETIN RMN

NUME: STRATU GEORGIANA

CNP: 2940725170042

DATA NASTERII: 25/07/1994

DATA EXAMINARII: 01/11/2018

MEDIC TRIMITATOR: Dr. LIS TADEUS

IRM genunchi stang nativ

Examinarea IRM a genunchiului stang evidentiaza status postplastie ligament incrucisat anterior cu aspect normal al grefonului. Ligamentul incrucisat posterior, ligamentele colaterale si ligamentul patelar au aspect RM normal.

Meniscurile intern si extern au dimensiuni reduse la nivelul cornului posterior.

Cartilajul de acoperire prezinta fisuri si defecte focale la nivelul fetei posterioare a rotulei si suprafetei portante a condililor femurali si platourilor tibiale cu mici arii de edem in osul subcondral de vecinatate.

Arie de edem se vizualizeaza si la nivelul epifizei pero

Marginal, la nivelul rotulei, platourilor tibiale si condililor femurali sunt prezente mici exostoze.

Minima acumulare fluida intraarticular si aspect ingrosat al sinovialei.

Chist popliteal intern cu dimensiuni de 14/17/50 mm.

Concluzii: Modificari de osteoartrita genunchi stang.

Dr. Namoianu Adina

Medic primar radiologie-imagistica medicala

891197



Protocol examinare RM

30-08-2017

Nume: *Stratu Georgiana (2940725170042)*

Numar: *2584*

Indicatie: *RM Genunchi Stang*

Tehnica: *: RM nativ si postcontrast , numar de imagini: 552*

Rezultat:

Examenul RM nativ si postcontrast al genunchiului, evidentiaza :

- *Reducere difuza in inaltime a ambelor meniscuri si fisura orizontala la nivelul cornului anterior al meniscului intern.*
- *Ligamentele incrucisat si colaterale ale genunchiului cu aspect RM normal.*
- *Ruptura a plastiei de ligament incrucisat anterior.*
- *Edem osos difuz patelar, platoului tibial, condililor femurali si capului fibular.*
- *Ingrosare difuza, importanta, a sinovialei, care isi creste semnalul dupa administrarea contrastului.*
- *Acumulare fluida hemoragica in compartimentul extern al articulatiei cu diametre de aproximativ 14/22 mm.*
- *Edem difuz subcutanat periarticular, cu hipersemnal STIR.*

Concluzii: *Ruptura a plastiei de ligament incrucisat anterior. Importante modificari sinoviale. Edem osos difuz tibial, femural, patelar si la nivelul capului fibular. Mica acumulare fluida hemoragica intraarticulara.*

Fisura a cornului anterior meniscal intern.

Dr.CORNEA LENUTA
Medic primar Radiologie-Imagistica Medicala

Dr. CORNEA LENUTA
medic primar radiologie
imagistica medicala
Cod 983490





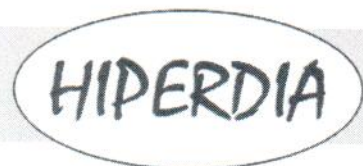

Arad • Bistrita • Brasov • Bucuresti • Carei • Cluj-Napoca • Galati • Oradea • Orastie • Ploiesti • Satu Mare • Timisoara

GALATI, str. G-ral Alexandru Cernat, nr. 61
Call Center 021 302 11 60
galati@hiperdia.ro
www.hiperdia.ro



Pentru un diagnostic de incredere

BULETIN RMN

NUME: STRATU GEORGIANA

CNP: 2940725170042

DATA NASTERII: 25/07/1994

DATA EXAMINARII: 26/05/2017

MEDIC TRIMITATOR: FARA TRIMITERE

IRM genunchi sting nativ

Protocol de examinare: T2 axial, T2 tirm coronal, T1 coronal, sagital, PD SPAIR sagital

Examinarea IRM a genunchiului sting evidentiaza menisc intern sie xtern cu hiposemnal pe toate secventele.

Ligamentul incrucisat anterior are semnal crescut cu intreruperea partiala a continuitatii fibrelor si lama de fluid in vecinatate.

Ligamentul incrucisat posterior, ligamentele colaterale si ligamentul patelar au aspect RM normal. Cartilajul de acoperire nu prezinta modificari.

La nivelul platoului tibial si condilului femural extern se vizualizeaza arii de edem.

Minima acumulare fluida pericondilian.

Concluzii: Ruptura partiala ligament incrucisat anterior genunchi sting. Contuzie condil femural si platou tibial extern.

Dr. Namoianu Adina

Medic primar radiologie-imagistica medicala

891197

Dr. NAMOIANU ADINA
medic primar radiologie
imagistica medicala
cod 891197



Ne pasă de experiența pe care o
aveți în centrul nostru. Vă rugăm să
ne spuneți opinia dvs, direct pe
www.chestionaraffidea.ro, sau prin
scanarea codului QR





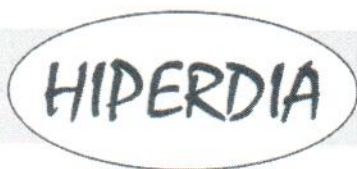

GALATI, str. G-ral Alexandru Cernat, nr. 61
Call Center 021 302 11 60
galati@hiperdia.ro
www.hiperdia.ro



Pentru un diagnostic de incredere

BULETIN RMN

NUME: STRATU GEORGIANA

CNP: 2940725170042

DATA NASTERII: 25/07/1994

DATA EXAMINARII: 28/12/2016

MEDIC TRIMITATOR: Dr. CORNEA ION

IRM genunchi sting nativ

Protocol de examinare: T2 axial, T2 tirm coronal, T1 coronal, sagital, PD SPAIR sagital

Examinarea IRM a genunchiului sting evidentiaza menisc intern si extern cu hiposemnal pe toate secventele.

Ligamentele incrucisate anterior si posterior, ligamentele colaterale si ligamentul patelar au aspect RM normal.

Cartilajul de acoperire nu prezinta modificari.

Structurile osoase componente ale articulatiei genunchiului au semnal RM in limite normale.

Fara acumulari patologice intra/periarticular.

Concluzii: Aspect RM in limite normale.

Dr. Namoianu Adina

Medic primar radiologie medicala
891197

Dr. NAMOIANU ADINA
medic primar radiologie medicala
imagerie medicala
cod 891197



Ne pasă de experiența pe care o
aveți în centrul nostru. Vă rugăm să
ne spuneți opinia dvs, direct pe
www.questionnaire.ro sau prin
scanarea codului QR





RAPORT MEDICAL

Data: 24.04.2019

22.05.2019
11/10

Nume pacient

STRATU GEORGIANA RODICA

Data nașterii

25.07.1994

Motivele prezentării

CONTROL LA 15 ZILE POSTOPERATOR

Istoric

OPERATA IN 07.07.2017 PENTRU RECONSTRUCTIE LIGAMENT INCRUCISAT ANTERIOR -SP.MUNICIPAL TECUCI-DR.ZARA EMANUEL-REOPERTA-LAVAJ ARTICULAR LA 14 ZILE(INFECTIE CU PIOCEANIC)

REOPERATA DE INCA 3 ORI -LAVAJ ARTICULAR SI EXTRAGEREA SURUBULUI DE INTERFERENTA DE LA NIVEL TIBIAL

ULTIMA INTERVENTIE IN NOIEMBRIE 2017

TRATAMENT CU PIPERACILINA,CEFEPINE,AMIKOZID,IMEPENEM

RMN GENUNCHI STANG 11.01.2018

BLOCAJ ARTICULAR IN 09.01.2019 PENTRU CARE A FOST IMOBILIZATA-RX CONTROL-FARA FRACTURA

A EFECTUAT RMN IN DATA DE 28.01.2019

TRATAMENT CU ARCOXIA 90 MG 1 CPR/ZI X 10 ZILE, CU AMELIORAREA SIMPTOMATOLOGIEI ORTHOLEG 08.02.2019

Examen obiectiv

IMOBILIZATA IN ORTEZA GFIXA GENUNCHI

PLAGI SUPLE IN CURS DE VINDECARE

Diagnostic actual

RUTURA ITERATIVA LIGAMENT INCRUCISAT ANTERIOR GENUNCHI STANG POST ARTRITA SEPTICA (ASANATA) -OPERAT - REZECTIA GREFON RESTANT SI OSTEOPLASTIA TUNELULOR TIBIAL CU GREFA CORTICO-SPONGIOASA DIN CREASTA ILIACA IPSILATERALA SI CUMPLERE CU SURUB OSTEOINDUCTIV TUNEL FEMURAL

CONDROPATIE GRAD IV CONDIL FEMURAL INTERN 17/12MM , PLATOU TIBIAL EXTERN 8/8MM -OPERAT-

CONDROPATIE GRAD III PLATOU TIBIAL INTERN -OPERAT- RECONSTRUCTIE CONDRALA



CMI DR. CODOREAN ION BOGDAN

+40 729 080 007

Calea Plevnei 186, Ap. 1, S. 6, București

dr.codorean.ro

PRIN MICROFRACTURI
OSTEOFIT CONDIL FEMURAL EXTERN -OPERAT- REZECTIE OSTEOFIT SI RECONSTRUCTIE
CONDRALE PRIN MICROFRACTURI
CONDROPATIE GRAD II ROTULA -OPERAT- STABILIZARE LEZIUNI CONDRALE
STATUS POST MENISCECTOMIE TOTALA CORP SI CORN POSTERIOR MENISC INTERN SI
CORN POSTERIOR MENISC EXTERN
SINDROM ADERENTIAL -OPERAT- REZECTIE ADERENTE

Recomandări

GIMNASTICA MEDICALA CONFORM RECOMANDARILOR
S-A PRACTICAT TOALETA PLAGILOR CU BETADINA, S-AU EXTRAS FIRELE DE SUTURA SI S-A
SCHIMBAT PANSAMENTUL STERIL
CONTROL PESTE 21 ZILE SAU LA NEVOIE

Semnătura și parafă medic
DR. CODOREAN ION-BOGDAN

DR. ION-BOGDAN CODOREAN
ȘEF DE LUCRĂRI
MEDIC PRIMAR ORTOPEDIE-TRAUMATOLOGIE
DOCTOR ÎN MEDICINĂ
Cod: D81214



RAPORT MEDICAL

Data: 07.02.2019

Nume pacient

STRATU GEORGIANA RODICA

Data nașterii

25.07.1994

Motivele prezentării

DURERI LA NIVELUL GENUNCHIULUI STANG

Istoric

OPERATA IN 07.07.2017 PENTRU RECONSTRUCTIE LIGAMENT INCRUCISAT ANTERIOR
-SP.MUNICIPAL TECUCI-DR.ZARA EMANUEL-REOPERTA-LAVAJ ARTICULAR LA 14
ZILE(INFECTIE CU PIOCEANIC)

REOPERATA DE INCA 3 ORI -LAVAJ ARTICULAR SI EXTRAGEREA SURUBULUI DE
INTERFERENTA DE LA NIVEL TIBIAL

ULTIMA INTERVENTIE IN NOIEMBRIE 2017

TRATAMENT CU PIPERACILINA,CEFEPINE,AMIKOZID,IMEPENEM

RMN GENUNCHI STANG 11.01.2018

BLOCAJ ARTICULAR IN 09.01.2019 PENTRU CARE A FOST IMOBILIZATA-RX CONTROL-FARA
FRACTURA

A EFECTUAT RMN IN DATA DE 28.01.2019

TRATAMENT CU ARCOXIA 90 MG 1 CPR/ZI X 10 ZILE, CU AMELIORAREA SIMPTOMATOLOGIEI

Examen obiectiv

EXTENSI /FLEXIE -1/0/110 GRADE LIMITATA DUREROS

LACHMANN POZITIV

DURERI LA MOBILIZAREA GENUNCHIULUI

CICIATRICI POSTOPERATORII SUPLE ,DE ASPECT NORMAL

HIPOTROFIE MUSCULARA MARCATA MEMBRU PELVIN STANG

Diagnostic actual

STATUS POST RECONSTRUCTIE LIGAMENT INCRUCISAT ANTERIOR-INFECTAT-MULTIPLU
REOPERAT

LEZIUNE MENISC INTERN GENUNCHI STANG

CONDROPATIE CONDIL FEMURAL INTERN, CONDIL FEMURAL EXTERN

Recomandări

REVINE LA CONTROL CU ORTHOLEG SAU LA NEVOIE

DR. ION BOGDAN CODOREAN
Calea Plevnei 186, Ap. 1, S. 6, București
+40 729 080 007
dr.codorean.ro



CONTROL CU RMN SI ANALIZELE RECOMANDATE SAU LA NEVOIE

Rugăm efectuarea

- HLG; - VSH; - GLICEMIE; - COAGULOGRAMA; - TRANSAMINAZE; - PROTEINA C REACTIVA; - FIBRINOGEN;

Semnătura și parafă medic

DR. CODOREAN ION-BOGDAN

DR. ION-BOGDAN CODOREAN
MEDIC PRIMAR DE INTERNE
COL. 14214
CATEDRA DE MEDICINA
DE INTERNISTE



SANADOR

Sănătatea ca stil de viață!

021.9699

www.sanador.ro

Nume:	Stratu . Georgiana	Trimis de:	SANADOR
Varsta:	24 ani, 6 luni	Executat de:	Nastase . Paul Mihai
Varsta cons:	24 ani, 6 luni	Asistent:	
Cod pacient:	302147387	Data examinare:	12.02.2019 17:21
Consultatie:	9002380	Data eliberare rezultat:	12.02.2019 18:28
CNP:	2940725170042		

Firma:

Punctie articulara + bioptica in vederea examenului microbiologic, ghidata ecografic (cel putin 5 biopsii tisulare + lichid articular ce se vor trimite pentru examen bacteriologic si microscopic) - Dr Botea Isabela - Euroclinic

Control cu rezultatele

Plan initial: Artrodeza genunchi stang

Recomandare internare:

Fara recomandare internare

Dr. Paul Năstase
Medic Specialist
Ortopedie-Traumatologie
Cod: D66587



SANADOR

Sănătatea ca stil de viață!

021.9699

www.sanador.ro

Nume:	Stratu . Georgiana	Trimis de:	SANADOR
Varsta:	24 ani, 6 luni	Executat de:	Nastase . Paul Mihai
Varsta cons:	24 ani, 6 luni	Asistent:	
Cod pacient:	302147387	Data examinare:	12.02.2019 17:21
Consultatie:	9002380	Data eliberare rezultat:	12.02.2019 18:28
CNP:	2940725170042		
Firma:			

RAPORT MEDICAL

Istoric:

traumatism sportiv (fotbal) in urma cu 2 ani;
ligamentoplastie LIA genunchi stang infectata cu piocianic, lavaje multiple (clasic)
post artrita septica

Simptome:

durere si impotentia functionala genunchi stang

Investigatii:

Consultatie medic specialist:

ROM: 0-100
Hidartroza medie
Genunchi cu semne inflamatorii prezente fata de cel contralateral (rubor, calor, dolor)
Teste meniscale intens pozitive
Teste ligamentare pt LCM, LCL negative, pozitive pt LIA, extrem de dureroase
Intact neurovascular
Tegumente integre, cu cicatrici postoperatorii usor hipertrofice, dureroase la nivelul pes anserinus

Diagnostic:

Status post artrita septica genunchi stang dupa ligamentoplastie LIA (2017) -
infecție nosocomială. Gonartroza post sepsis.

Recomandari:

Set complet analize sangvine: HLG, uree, creatinina, ALT, AST, glicemie, VSH, fibrinogen, proteina C reactiva, grp sangvin + Rh, coagulograma, Na, K, Ca, Mg, Fe, AgHbs, Ac anti-HCV, Ac anti-HIV, exsudat faringian, screening piele pt MRSA, ESBL, urocultura, sumar urina



RAPORT MEDICAL

Data: 20.05.2019

Nume pacient

STRATU GEORGIANA RODICA

Data nașterii

25.07.1994

Motivele prezentării

CONTROL LA 6 SAPTAMANI POSTOPERATOR

Istoric

OPERATA IN 07.07.2017 PENTRU RECONSTRUCTIE LIGAMENT INCRUCISAT ANTERIOR -SP.MUNICIPAL TECUCI-DR.ZARA EMANUEL-REOPERTA-LAVAJ ARTICULAR LA 14 ZILE(INFECTIE CU PIOCEANIC)

REOPERATA DE INCA 3 ORI -LAVAJ ARTICULAR SI EXTRAGEREA SURUBULUI DE INTERFERENTA DE LA NIVEL TIBIAL

ULTIMA INTERVENTIE IN NOIEMBRIE 2017

TRATAMENT CU PIPERACILINA,CEFEPINE,AMIKOZID,IMEPENEM

RMN GENUNCHI STANG 11.01.2018

BLOCAJ ARTICULAR IN 09.01.2019 PENTRU CARE A FOST IMOBILIZATA-RX CONTROL-FARA FRACTURA

A EFECTUAT RMN IN DATA DE 28.01.2019

TRATAMENT CU ARCOXIA 90 MG 1 CPR/ZI X 10 ZILE, CU AMELIORAREA SIMPTOMATOLOGIEI ORTHOLEG 08.02.2019

Examen obiectiv

CICATRICI VECHI, ASPECT SI CULOARE NORMALE
EXTENSIE/FLEXIE 0/0/20 GRADE

Diagnostic actual

RUTURA ITERATIVA LIGAMENT INCRUCISAT ANTERIOR GENUNCHI STANG POST ARTRITA SEPTICA (ASANATA) -OPERAT - REZECTIA GREFON RESTANT SI OSTEOPLASTIA TUNELELOR TIBIAL CU GREFA CORTICO-SPONGIOASA DIN CREASTA ILIACA IPSILATERALA SI UMLERE CU SURUB OSTEOINDUCTIV TUNEL FEMURAL

CONDROPATIE GRAD IV CONDIL FEMURAL INTERN 17/12MM , PLATOU TIBIAL EXTERN 8/8MM -OPERAT-

CONDROPATIE GRAD III PLATOU TIBIAL INTERN -OPERAT- RECONSTRUCTIE CONDRALA

DR. ION-BOGDAN CODOREAN
SEF DE LUCRARI
DOCTOR IN MEDICINA
Cod: D81214



PRIN MICROFRACTURI

OSTEOFIT CONDIL FEMURAL EXTERN -OPERAT- REZECTIE OSTEOFIT SI RECONSTRUCTIE
CONDRALE PRIN MICROFRACTURI

CONDROPATIE GRAD II ROTULA -OPERAT- STABILIZARE LEZIUNI CONDRALE

STATUS POST MENISCECTOMIE TOTALA CORP SI CORN POSTERIOR MENISC INTERN SI
CORN POSTERIOR MENISC EXTERN

SINDROM ADERENTIAL -OPERAT- REZECTIE ADERENTE

Recomandări

GIMNASTICA MEDICALA CONFORM RECOMANDARILOR
REVINE LA CONTROL PESTE 30 ZILE SAU LA NEVOIE

Semnătura și parafă medic

DR. CODOREAN ION-BOGDAN

DR. ION-BOGDAN CODOREAN
SEF DE LUCRARI
MEDIC PRIMAR ORTOPEDIE-TRAUMATOLOGIE
DOCTOR IN MEDICINA
Cod: D81214



RAPORT MEDICAL

Data: 21.06.2019

Nume pacient

STRATU GEORGIANA RODICA

Data nașterii

25.07.1994

Motivele prezentării

CONTROL LA 10 SAPTAMANI POSTOPERATOR

Istoric

OPERATA IN 07.07.2017 PENTRU RECONSTRUCTIE LIGAMENT INCRUCISAT ANTERIOR -SP.MUNICIPAL TECUCI-DR.ZARA EMANUEL-REOPERTA-LAVAJ ARTICULAR LA 14 ZILE(INFECTIE CU PIOCEANIC)

REOPERATA DE INCA 3 ORI -LAVAJ ARTICULAR SI EXTRAGEREA SURUBULUI DE INTERFERENTA DE LA NIVEL TIBIAL

ULTIMA INTERVENTIE IN NOIEMBRIE 2017

TRATAMENT CU PIPERACILINA,CEFEPINE,AMIKOZID,IMEPENEM

RMN GENUNCHI STANG 11.01.2018

BLOCAJ ARTICULAR IN 09.01.2019 PENTRU CARE A FOST IMOBILIZATA-RX CONTROL-FARA FRACTURA

A EFECTUAT RMN IN DATA DE 28.01.2019

TRATAMENT CU ARCOXIA 90 MG 1 CPR/ZI X 10 ZILE, CU AMELIORAREA SIMPTOMATOLOGIEI ORTHOLEG 08.02.2019

Examen obiectiv

CICATRICI VECHI, ASPECT SI CULOARE NORMALE

EXTENSIE/FLEXIE -2/0/20 GRADE

PACIENTA RELATEAZA APARITIA UNEI SCURGERI DE LICHID LA NIVELUL POLULUI MEDIAL AL PLAGII TIBIALE IN TIMPUL RECUPERARII PE 14.0.2019, CU LIPSA FEBREI

Diagnostic actual

RUTURA ITERATIVA LIGAMENT INCRUCISAT ANTERIOR GENUNCHI STANG POST ARTRITA SEPTICA (ASANATA) -OPERAT - REZECTIA GREFON RESTANT SI OSTEOPLASTIA TUNELELOR TIBIAL CU GREFA CORTICO-SPONGIOASA DIN CREASTA ILIACA IPSILATERALA SI UMLERE CU SURUB OSTEOINDUCTIV TUNEL FEMURAL

CONDROPATIE GRAD IV CONDIL FEMURAL INTERN 17/12MM , PLATOU TIBIAL EXTERN 8/8MM -OPERAT-



CONDROPATIE GRAD III PLATOU TIBIAL INTERN -OPERAT- RECONSTRUCTIE CONDRALA PRIN MICROFRACTURI
OSTEOFIT CONDIL FEMURAL EXTERN -OPERAT- REZECTIE OSTEOFIT SI RECONSTRUCTIE CONDRALA PRIN MICROFRACTURI
CONDROPATIE GRAD II ROTULA -OPERAT- STABILIZARE LEZIUNI CONDRALE
STATUS POST MENISCECTOMIE TOTALA CORP SI CORN POSTERIOR MENISC INTERN SI CORN POSTERIOR MENISC EXTERN
SINDROM ADERENTIAL -OPERAT- REZECTIE ADERENTE

Recomandări

GIMNASTICA MEDICALA CONFORM RECOMANDARILOR
REVINE LA CONTROL PESTE 30 ZILE CU ANALIZE SANGE SAU LA NEVOIE

Rugăm efectuarea

- HLG; - VSH; - COAGULOGRAMA; - PROTEINA C REACTIVA;

Semnătura și parafă medic
DR. CODOREAN ION-BOGDAN

DR. ION-BOGDAN CODOREAN
SEF DE LUCRARI
MEDIC PRIMAR ORTOPEDE-TRAUMATOLOGIE
DOCTOR IN MEDICINA
Cod: D81214



CMI DR. CODOREAN ION BOGDAN

+40 729 080 007

Calea Plevnei 186, Ap. 1, S. 6, București

dr.codorean.ro

REVIZIE LIGAMENT INCRUCISAT IN 2 ETAPE +/- OSTEOTOMIE DE FEMUR STANG DE
VARIZARE

Semnătura și parafă medic
DR. CODOREAN ION-BOGDAN



RAPORT MEDICAL

Data: 07.03.2019

Nume pacient

STRATU GEORGIANA RODICA

Data nașterii

25.07.1994

Motivele prezentării

DURERI LA NIVELUL GENUNCHIULUI STANG

Istoric

OPERATA IN 07.07.2017 PENTRU RECONSTRUCTIE LIGAMENT INCRUCISAT ANTERIOR
-SP.MUNICIPAL TECUCI-DR.ZARA EMANUEL-REOPERTA-LAVAJ ARTICULAR LA 14
ZILE(INFECTIE CU PIOCEANIC)

REOPERATA DE INCA 3 ORI -LAVAJ ARTICULAR SI EXTRAGEREA SURUBULUI DE
INTERFERENTA DE LA NIVEL TIBIAL

ULTIMA INTERVENTIE IN NOIEMBRIE 2017

TRATAMENT CU PIPERACILINA,CEFEPINE,AMIKOZID,IMEPENEM

RMN GENUNCHI STANG 11.01.2018

BLOCAJ ARTICULAR IN 09.01.2019 PENTRU CARE A FOST IMOBILIZATA-RX CONTROL-FARA
FRACTURA

A EFECTUAT RMN IN DATA DE 28.01.2019

TRATAMENT CU ARCOXIA 90 MG 1 CPR/ZI X 10 ZILE, CU AMELIORAREA SIMPTOMATOLOGIEI
ORTHOLEG 08.02.2019

Examen obiectiv

EXTENSI /FLEXIE -1/0/110 GRADE LIMITATA DUREROS

LACHMANN POZITIV

DURERI LA MOBILIZAREA GENUNCHIULUI

CICIATRICI POSTOPERATORII SUPLE ,DE ASPECT NORMAL

HIPOTROFIE MUSCULARA MARCATA MEMBRU PELVIN STANG

Diagnostic actual

STATUS POST RECONSTRUCTIE LIGAMENT INCRUCISAT ANTERIOR-INFECTAT-MULTIPLU
REOPERAT

LEZIUNE MENISC INTERN GENUNCHI STANG

CONDROPATIE CONDIL FEMURAL INTERN, CONDIL FEMURAL EXTERN

Recomandări

**Spitalul Monza**

Standarde de Excelență

FACTURA

Seria: MNZS

SC Centrul Medical Policlinico di Monza SRL

Nr.Reg.Com.: J40/8680/2009

CIF: 25870802

Adresa: Str.Tony Bulandra, nr.27,

Sector 2, Bucuresti

Cont RON: RO90 RZBR 0000 0600 1880 5230

Banca: Raiffeisen Bank

Cont EUR: RO09 RZBR 0000 0600 1880 5233

Banca: Raiffeisen Bank-EUR

Cont TREZO: RO69 TREZ 7025 069X XX01 5483

Banca: Trezorerie sector.2

Adresa web: <https://www.spitalulmonza.ro>

Tel: 031 225 25 00

Fax: 031 225 25 80

Cumparator: STRATU GEORGIANA

Reg. Com:

Cod fiscal: 2940725170042

Cod persoana:

Localitate: Galati

Adresa: FERROVIARILOR

Judet: GALATI

Cont:

Banca:

Capital social:153 633 520 RON

Numar: 06568

Data: 12.04.2019

Moneda: LEI

Nr. crt.	Denumirea produselor sau a serviciilor	U.M.	Cantitatea	Pretul unitar (fara TVA)	Valoare	Valoare TVA
0	1	2	3	4	5	6
1	CAZARE ORTOPEDIE		1	600,00	600,00	0,00
2	EKG		1	80,00	80,00	0,00

Întocmit de: NANIA GEORGE CNP:

Scadenta: 17.04.2019

Semnatura si stampila Factura circulara fara semnatura si stampila conform legii, Cod fiscal art. 155, alin 6	Numele delegatului: Buletinul / cartea de identitate: Seria: nr: Eliberat de: Transport: Nr: Expedierea s-a facut in prezenta noastra la data de: 12.04.2019 ora 15,37	Total	680,00	0,00
		Semnatura de primire	Total de plata 680,00 LEI	

**BULETIN DE INVESTIGAȚII
RADIOLOGIE**

Data examinării:

8-02-2019

DATA NASTERII 25-07-1994

DIAGNOSTIC DE TRIMITERE:

NUME: STRATU GEORGIANA RODICA

EXAMINARE: Radiografie membre inferioare in incarcare – ax biomecanic (fata bilateral A-P)

REZULTAT:

	DREAPTA (GRADE)	STANGA (GRADE)
Unghi femuro-tibial mecanic:		
Unghi femural mecanic distal:	85	83
Unghi tibial mecanic proximal:	87	90
Unghi tibial mecanic distal:	95	95
Unghi articular de convergenta femuro-tibial	2	2

MEDIC: DR. DINULESCU MIHAELA
Medic primar radiolog
Competența ecografie generală
Cod para 408276

Dr. DINULESCU MIHAELA
MEDIC PRIMAR RADIOLOG
COMPETENȚA ECOGRAFIE GENERALĂ
COD PARA 408276

NUME:	STRATU GEORGIANA	TRIMIS DE:
	RODICA	
VARSTA:	25 ANI SI 7 LUNI	EXECUTAT DE:
COD PACIENT:	7672	ASISTENT:
CONSULTATIE:		DATA: 05.02.2020

RAPORT MEDICAL

MOTIVELE PREZENTARII

CONTROL LA APROXIMATIV 8 LUNI POSTOPERATOR

ISTORIC

OPERATA IN 07.07.2017 PENTRU RECONSTRUCTIE LIGAMENT INCRUCISAT ANTERIOR -SP.MUNICIPAL TECUCI-DR.ZARA EMANUEL-REOPERTA-LAVAJ ARTICULAR LA 14 ZILE(INFECTIE CU PIOCEANIC) REOPERATA DE INCA 3 ORI -LAVAJ ARTICULAR SI EXTRAGEREA SURUBULUI DE INTERFERENTA DE LA NIVEL TIBIAL

ULTIMA INTERVENTIE IN NOIEMBRIE 2017

TRATAMENT CU PIPERACILINA,CEFEPINE,AMIKOZID,IMEPENEM

RMN GENUNCHI STANG 11.01.2018

BLOCAJ ARTICULAR IN 09.01.2019 PENTRU CARE A FOST IMOBILIZATA-RX CONTROL-FARA FRACTURA A EFECTUAT RMN IN DATA DE 28.01.2019

TRATAMENT CU ARCOXIA 90 MG 1 CPR/ZI X 10 ZILE, CU AMELIORAREA SIMPTOMATOLOGIEI

ORTHOLEG 08.02.2019

INFILTRATIE CU ACID HIALURONIC GENUNCHI STANG -A30.08.2019-DR.CHITEA -CLUJ

EXAMEN OBIECTIV

CICATRICI VECHI, ASPECT SI CULOARE NORMALE

EXTENSIE/FLEXIE -2/0/110 GRADE

CRACMENTE LA MOBILZAREA GENUNCHIULUI STANG

DISPARITIA SENZATIEI DE INSTABILITATE LA MERS

DIAGNOSTIC ACTUAL

RUTURA ITERATIVA LIGAMENT INCRUCISAT ANTERIOR GENUNCHI STANG POST ARTRITA SEPTICA (ASANATA) -OPERAT - REZECTIA GREFON RESTANT SI OSTEOPLASTIA TUNELELOR TIBIAL CU GREFA CORTICO-SPONGIOASA DIN CREASTA ILIACA IPSILATERALA SI UMLERE CU SURUB OSTEOINDUCTIV TUNEL FEMURAL

CONDROPATIE GRAD IV CONDIL FEMURAL INTERN 17/12MM , PLATOU TIBIAL EXTERN 8/8MM -OPERAT- CONDROPATIE GRAD III PLATOU TIBIAL INTERN -OPERAT- RECONSTRUCTIE CONDRALA PRIN MICROFRACTURI

OSTEOFIT CONDIL FEMURAL EXTERN -OPERAT- REZECTIE OSTEOFIT SI RECONSTRUCTIE CONDRALA PRIN MICROFRACTURI

CONDROPATIE GRAD II ROTULA -OPERAT- STABILIZARE LEZIUNI CONDRALE

STATUS POST MENISCECTOMIE TOTALA CORP SI CORN POSTERIOR MENISC INTERN SI CORN

POSTERIOR MENISC EXTERN
SINDROM ADERENTIAL -OPERAT- REZECTIE ADERENTE

RECOMANDARI:

GIMNASTICA MEDICALA CONFORM RECOMANDARILOR
REVINE LA CONTROL PESTE 6 LUNI SAU LA NEVOIE

SEMNATURA SI PARAFĂ

DR. CODOREAN ION BOGDAN



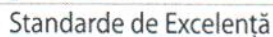

66.462,20



REGINA MARIA

REȚEAUA PRIVATĂ DE SĂNĂTATE

Profil:	Nearondat	Nr. reg:	2688593
Nume:	Stratu . Georgiana Rodica	Trimis de:	LA CEREREA Pacientului
Varsta cons:	25 ani	Consultat de:	(CJ)CHITEA . Claudiu
Varsta:	25 ani	Data:	29.07.2019 07:54:35
Cod pacient:	200862027		
CNP	2940725170042		

RAPORT MEDICAL

Consult ortopedie

Diagnostic CIM: Alte afectiuni interne ale genunchiului, ligament capsular - M23.87

Diagnostic necodificat: Redoare stransa genunchi stg
Artrita septica genunchi stg , operata, asanata

Recomandari:

- Doloxib cp 60 mg 1cp/zi 7 zile
- Diflex gel 2apl/zi
- RMN genunchi stg
- HLG, VSH, PCR
- gimnastica medicala
- control cu rezultatul

Dr. CHITEA CLAUDIU DANIEL
Ortopedie și Traumatologie
Cod Dactil 5



RAPORT MEDICAL

Data: 23.01.2019

Nume pacient

STRATU GEORGIANA RODICA

Data nașterii

25.07.1994

Motivale prezentării

DURERI LA NIVELUL GENUNCHIULUI STANG

Istoric

OPERATA IN 07.07.2017 PENTRU RECONSTRUCTIE LIGAMENT INCRUCISAT ANTERIOR
-SP.MUNICIPAL TECUCI-DR.ZARA EMANUEL-REOPERTA-LAVAJ ARTICULAR LA 14
ZILE(INFECTIE CU PIOCEANIC)

REOPERATA DE INCA 3 ORI -LAVAJ ARTICULAR SI EXTRAGEREA SURUBULUI DE
INTERFERENTA DE LA NIVEL TIBIAL

ULTIMA INTERVENTIE IN NOIEMBRIE 2017

TRATAMENT CU PIPERACILINA,CEFEPINE,AMIKOZID,IMEPENEM

RMN GENUNCHI STANG 11.01.2018

BLOCAJ ARTICULAR IN 09.01.2019 PENTRU CARE A FOST IMOBILIZATA-RX CONTROL-FARA
FRACTURA

Examen obiectiv

IMOBILIZATA IN ATELA GIPSATA FEMUROGAMBIERA DN 09.01.2019

EXTENSI /FLEXIE 0/0/20 GRADE LIMITATA DUREROS

DURERE LA TENTATIVA DE MOBILIZARE A GENUNCHIULUI STANG

CICIATRICI POSTOPERATORII SUPLE ,DE ASPECT NORMAL

HIPOTROFIE MUSCULARA MARCATA MEMBRU PELVIN STANG

Diagnostic actual

STATUS POST RECONSTRUCTIE LIGAMENT INCRUCISAT ANTERIOR-INFECTAT-MULTIPLU
REOPERAT

Recomandări

RMN GENUNCHI STANG

RX GENUNCHI STANG (FATA SI PROFIL)

GIMNASTICA MEDICALA

ARCOXIA 90 MG 1 CPR/ZI X 10 ZILE

DR. ION-BOGDAN CODOREAN
SEF DE LUCRARI
MEDIC PRIMAR ORTOPEDE-TRAUMATOLOGIE
DOCTOR IN MEDICINA
Cod: D81214



Rugăm efectuarea

2. ORTHOLEG

Semnătura și parafă medic

DR. CODOREAN ION-BOGDAN
